



ORIGINAL BREVE

## Aplasias medulares congénitas

A.C. Esteves, O. Freitas\*, T. Almeida y L. Rosado

Unidad de Inmunohematología, Hospital de Dona Estefânia, Lisboa, Portugal

Recibido el 5 de marzo de 2009; aceptado el 4 de noviembre de 2009  
Disponible en Internet el 31 de marzo de 2010

### PALABRAS CLAVE

Aplasias medulares congénitas;  
Anemia de Fanconi;  
Disqueratosis congénita

### KEYWORDS

Inherited aplastic anaemias;  
Fanconi's anaemia;  
Dyskeratosis congenital

### Resumen

Las aplasias medulares congénitas constituyen un grupo heterogéneo de enfermedades que se caracterizan por insuficiencia medular, asociadas frecuentemente a una o más anomalías somáticas y con riesgo elevado de neoplasias. Son enfermedades raras, generalmente diagnosticadas en la edad pediátrica, y con una mortalidad prematura importante.

Los autores presentan 11 casos de aplasia medular congénita, 8 de anemia de Fanconi y 3 de disqueratosis congénita. Estos casos fueron diagnosticados en los últimos 14 años en el Hospital de Dona Estefânia.

© 2009 Asociación Española de Pediatría. Publicado por Elsevier España, S.L. Todos los derechos reservados.

### Inherited aplastic anaemias

### Abstract

The inherited aplastic anaemias are a heterogeneous group of disorders characterized by bone marrow failure, frequent association with one or more somatic anomalies and increased risk of cancer. They are rare disorders, usually diagnosed at paediatric age, and have significant premature mortality.

The authors report 11 cases of inherited aplastic anaemias, 8 of Fanconi's anaemia and 3 of Dyskeratosis congenita. These cases were diagnosed in the last 14 years in the Dona Estefânia Hospital.

© 2009 Asociación Española de Pediatría. Published by Elsevier España, S.L. All rights reserved.

## Introducción

Las aplasias medulares son un grupo heterogéneo de enfermedades que se caracterizan por incapacidad de la médula ósea de producir un número adecuado de células de

\*Autor para correspondencia.

Correo electrónico: hdestefania@hdestefania.min-saude.pt (O. Freitas).

las 3 líneas hematopoyéticas. En un 15 a 20% de los casos tienen etiología congénita<sup>1</sup>.

Las aplasias medulares congénitas se asocian frecuentemente a una o más anomalías somáticas y tienen un riesgo aumentado de neoplasias. En la mayoría de los casos el diagnóstico se realiza en la edad pediátrica, sin embargo algunos son diagnosticados en la edad adulta y, actualmente muchas niñas sobreviven en la edad adulta<sup>1,2</sup>. Los 2 síndromes de aplasia medular congénita más frecuentes son la anemia de Fanconi (AF) y la disqueratosis congénita (DC).

## Casos clínicos

En los últimos 14 años, fueron diagnosticados, en el Hospital de Dona Estefânia, 11 casos de aplasia medular congénita, de los cuales, 8 de AF e 3 de DC.

La media de edad en el momento del diagnóstico fue de 5 años para la AF y de 6 años para la DC. En los pacientes con AF, la relación entre el sexo masculino y femenino fue 1:1,6. Todos los pacientes con DC fueron del sexo masculino. Todos los pacientes con AF, exceptuando uno, tenían malformaciones congénitas (tabla 1). Los 3 pacientes con DC tenían la triade de manifestaciones mucocutáneas característica: hiperpigmentación reticular de la piel, distrofia de las uñas (fig. 1) y leucoplasia oral (fig. 2); un paciente tenía una estenosis del conducto lagrimal.

En lo que se refiere a las alteraciones hematológicas, solo en 2 pacientes con AF no fue posible identificar macrocitos. Una paciente había realizado varias transfusiones sanguíneas antes de ser transferida de su país de origen y, otra paciente no realizó análisis y fue negado, por sus padres, seguimiento médico. En esta última paciente el diagnóstico de AF fue establecido a través de las manifestaciones somáticas y de su historia familiar. En el momento del diagnóstico todos los 10 pacientes estudiados tenían insuficiencia medular (7 pancitopenia, uno bicitopenia y 2 una citopenia aislada) y todos efectuaron estudios de fragilidad cromosómica en el ADN de linfocitos periféricos con diepoxibutano y mitomicina C (compatibles con AF en 7 pacientes). Efectuaron estudios genéticos 7 pacientes: en los cuatro pacientes con AF fue identificado el grupo de complementación FANC-A en 3, y FANC-G en uno; en los 3 pacientes con DC, fue identificada la misma mutación en el gen *DKC1* (hemizigotía) en 2 hermanos y no fue identificada mutación en un paciente.



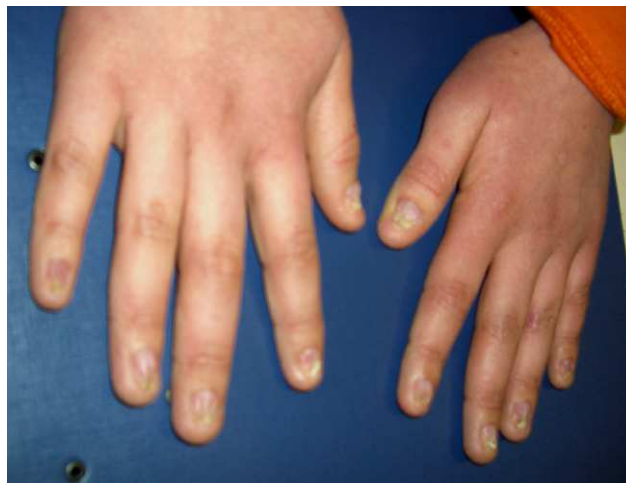

Figura 1 Joven con DC: distrofia de las uñas.



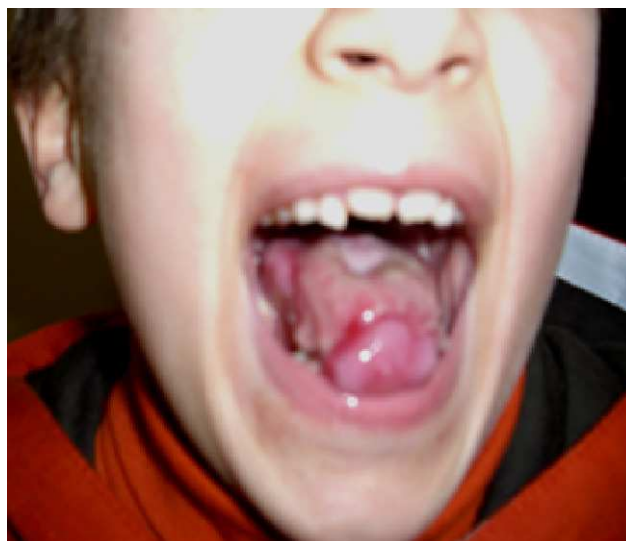

Figura 2 Joven con DC: leucoplasia oral.

Ocho pacientes realizaron tratamiento con andrógenos. Los andrógenos utilizados fueron la oximetolona y, posteriormente, a partir de 2005, la nandrolona. De los 7 pacientes con AF, 5 tuvieron una buena respuesta una de ellas fue tardía, uno tuvo una respuesta parcial y, otro no obtuvo respuesta. El paciente con DC tuvo una buena respuesta medular. En relación a los efectos secundarios de los andrógenos se comenta: 5 pacientes tuvieron aumento de transaminasas hepáticas (transitoria n=4, persistente n=1), 6 pacientes tuvieron acné, 3 niñas presentaron signos de virilización, un niño tuvo aceleración de los caracteres sexuales secundarios. En el paciente con DC, fue necesario suspender el tratamiento por toxicidad hepática.

Cuatro pacientes necesitaron transfusiones regulares con concentrado de hematíes y plaquetas. Cuatro pacientes fueron tratados con factores estimuladores de colonias granulocíticas (FEC-G), en situación de infección.

Hasta el momento ningún paciente realizó trasplante de células progenitoras hematopoyéticas. En dos pacientes con AF se encontró donante HLA compatible, pero en uno fue

Tabla 1 Manifestaciones somáticas en los pacientes con AF

Alteraciones pigmentación de la piel	8
Baja talla corporal	6
Deformaciones pulgar	7
Alteraciones fenotípicas de la cara	8
Malformaciones renales	4
Atresia esófago	1
Malformación cardiaca	3
Hipogenitalismo	1
Retraso mental	2

diagnosticado un tumor sólido antes del trasplante y, otro falleció en la fase de condicionamiento para el trasplante.

Respecto a la evolución clínica se comenta: 2 pacientes con DC no precisan ningún tratamiento, 4 pacientes con AF se encuentran en tratamiento con andrógenos con buena respuesta, una paciente con AF esta dependiente de régimen transfusional regular, un paciente con AF desarrollo un tumor sólido (base de la lengua); 4 pacientes fallecieron por complicaciones de la insuficiencia medular, 3 con AF e uno con DC.

## Discusión

La AF fue descrita por primera vez en 1927 por un pediatra suizo, Guido Fanconi; desde entonces existen más de 1.850 casos descritos en la literatura<sup>2</sup>. Como se verificó en los casos clínicos presentados, existe una gran variedad clínica entre los pacientes que pueden inclusive no tener signos físicos de mayor<sup>1,10,11</sup>. Respecto a las manifestaciones hematológicas, todos los pacientes tenían macrocitosis y la pancitopenia fue la forma de presentación más común de la enfermedad<sup>9</sup>. El diagnóstico definitivo ha sido realizado por la presencia de hipersensibilidad celular a agentes clastogénicos<sup>1,9,10</sup> e confirmado en 4 pacientes por el estudio genético. El FANC-A fue el grupo de complementación más frecuente, lo que esta según referido en la literatura (65% de los pacientes con AF)<sup>1</sup>. En estos casos, la transmisión hereditaria de la enfermedad es autosómica recesiva. Respecto al tratamiento, solo el trasplante de células progenitoras hematopoyéticas es potencialmente curativo de la insuficiencia medular pero se asocia a mortalidad importante-sobrevivencia de 70% a los 2 años cuando se utiliza uno donante hermano HLA-idéntico y 20–40% cuando el donante no está relacionado<sup>1</sup>. Se recomiendan los andrógenos<sup>7,10</sup> que fueran utilizados en todos los casos clínicos presentados, la mayoría con buena respuesta, es decir, aumento del número de células en las tres líneas hematopoyéticas. Habitualmente casi todos los pacientes, después de periodo de tiempo variable, son refractarios a este tratamiento<sup>7,10</sup> lo que, hasta el momento, solo se verificó en uno paciente en nuestro estudio. La terapia génica no es una realidad aunque esta sea un área de investigación activa<sup>1,6,10</sup>. Respecto a la evolución clínica, la morbilidad y mortalidad se relacionan principalmente con fallo medular. Se subraya que estos pacientes tienen un riesgo elevado de neoplasias, sobre todo leucemia mieloide aguda y tumores sólidos. Una de las localizaciones más frecuentes de los tumores sólidos es la cabeza y el cuello<sup>3</sup> como se verificó en uno de los pacientes con AF presentados.

La DC es más rara que la AF, estando descritos en la literatura 425 casos<sup>2</sup>.

Las manifestaciones de la enfermedad surgen en tejidos que están en constante renovación, en general antes de los 10 años de edad<sup>1,8</sup>. Sin embargo, en lo que respecta la edad de inicio y gravedad de las manifestaciones mucocutáneas existe mucha heterogeneidad clínica, mismo dentro de una misma familia. La estenosis del conducto lagrimal presente en uno paciente con DC es una de varias alteraciones somáticas que se pueden encontrar, como por ejemplo, fibrosis pulmonar y hepática, osteoporosis, estenosis esofágica y estenosis uretral<sup>5,8</sup>. El diagnóstico de la insuficiencia medular puede solo ser efectuado

en edad adulta, pero habitualmente, se desarrolla antes de los 20 años<sup>1</sup> como en los 3 casos presentados. El abordaje clínico de estos pacientes es semejante a la de AF. Adicionalmente, se puede efectuar el estudio del largo de los telómeros en leucocitos utilizando citometría de flujo con hibridación in situ fluorescente<sup>8</sup>. En los 3 pacientes con DC se realizó estudio genético el cual identificó en dos hermanos la misma mutación en el gen *DKC1*. Este gen que codifica la disquerina es el que más frecuentemente aparece (cerca de 36% de los casos) y se asocia a la forma de transmisión hereditaria recesiva ligada al X<sup>5,8</sup>. Este hecho explica la mayor prevalencia de la enfermedad en el sexo masculino y también en los casos clínicos de DC presentados. El tratamiento de la insuficiencia medular es semejante a la de AF<sup>8</sup>. Sin embargo, en la DC, el trasplante de progenitores hematopoyéticos se asocia con frecuencia a complicaciones pulmonares/vasculares y, por tanto, tiene una menor tasa de éxito<sup>4,8</sup>. Respecto a la evolución clínica, tal como en la AF, la mortalidad e morbilidad se relacionan con fallo medular y también existe una predisposición aumentada para neoplasias<sup>1,5,8</sup>.

De una forma general, las aplasias medulares congénitas son enfermedades graves que se asocian a morbilidad y mortalidad precoz importantes. Se subraya que deben ser consideradas en el diagnóstico diferencial de anemia aplásica, mielodisplasia y leucemia mieloide aguda en niños y jóvenes adultos y, también de tumores sólidos en jóvenes adultos. Los consejos genéticos son fundamentales para el paciente y su familia. El trasplante de células progenitoras hematopoyéticas cura la enfermedad medular, pero no modifica las anomalías congénitas ni el riesgo de neoplasias por lo que es fundamental, en estos pacientes, vigilar regularmente su aparición.

## Presentación previa

Reunión anual del Departamento de Hematología y Oncología de la Sociedad Portuguesa de Pediatría que se celebró en Lisboa el 10 de mayo de 2008.

## Conflicto de intereses

Los autores declaran no tener ningún conflicto de intereses.

## Bibliografía

1. Dokal I, Vulliamy T. Inherited aplastic anaemias/bone marrow failure syndromes. *Blood Reviews*. 2008;22:141–53.
2. Alter BP. Diagnosis, genetics, and management of inherited bone marrow failure syndromes. *Hematology Am Soc Hematol Educ Program*. 2007:29–39.
3. Rosenberg PS, Alter BP, Ebell W. Cancer risks in Fanconi anemia: findings from the German Fanconi Anemia Registry. *Haematologica*. 2008;93:511–7.
4. Gluckman E, Wagner JE. Hematopoietic stem cell transplantation in childhood inherited bone marrow failure syndrome. *Bone Marrow Transplant*. 2008;41:127–32.
5. Savage SA, Alter BP. Dyskeratosis Congenita. *Hematol Oncol Clin N Am*. 2009;23:215–31.
6. Bagby GC, Alter BP. Fanconi Anemia. *Semin Hematol*. 2006;43:147–56.

7. Fanconi Anemia: Standards for clinical Care. Eugene, OR: Fanconi Anemia Research Fund, Inc; 2003. Available at [www.fanconi.org](http://www.fanconi.org).
8. Vulliamy T, Dokal I. Dyskeratosis Congenita. *Semin Hematol.* 2006;43:157–66.
9. Kook H. Fanconi anemia: Current management. *Hematology.* 2005;10:108–10.
10. Tischkowitz MD, Hodgson SV. Fanconi anaemia. *J Med Genet.* 2003;40:1–10.
11. Gerra M, Sameiro-Barreirinho M, Araújo R, Costa E, Gonçalves C, Porto B, et al. Anemia de Fanconi–Variabilidade fenotípica da doença em duas irmãs. *Acta Pediatr Port.* 2000;3:277–81.